

Anexo 1



Caso
Nº 1

Descripción del caso. Se presenta a consulta un canino mestizo. El motivo de la consulta esta menos activa y ha perdido un poco de peso

1. Reseña: ‘Anita” Canino. Mestizo. Hembra. Entera. 11 años de edad. Peso: 15 kg.

2. Anamnesis: Convive con un gato adulto y con otra perra, que es la hija de 4 años. Se alimenta con balanceado. Plan de vacunación solo contra rabia Última desparasitación hace un año. Últimamente, la dueña la nota menos activa, duerme más de lo normal y le parece que ha perdido un poco de peso, pero lo atribuye a la edad y falta de piezas dentales. Consumo de agua normal. Defeca normal en forma y frecuencia.

3. Examen Físico

3.1- Examen Objetivo General: Score corporal 2/5. Presenta mucosas pálidas. Linfonódulos superficiales normales. Frecuencia cardíaca 90. Frecuencia respiratoria 18. Temperatura corporal 38.5 C°. Auscultación cardíaca y respiratoria sin particularidades.

3.2- Examen Objetivo Particular A la inspección en zona abdominal se observan dos abultamientos: uno en región inguinal en zona de glándula mamaria V derecha que a la palpación es firme y lisa , a palpación profunda refiere dolor (Figura 1) y otro abultamiento en región pectoral en zona de glándula mamaria II izquierda que a la palpación es firme, con superficie rugosa (Figura 2).



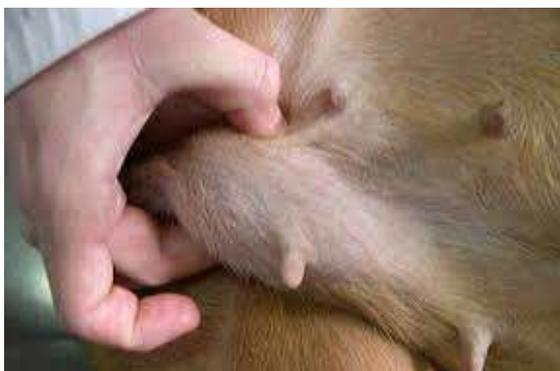

Figura 1. Palpación región inguinal



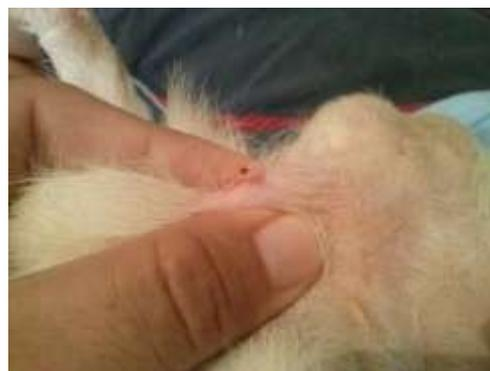

Figura 2. Palpación región pectoral

Anexo 1

Frente a los hallazgos clínicos encontrados durante el examen físico, el veterinario decide realizar métodos complementarios.



Responder:

1. ¿Qué haría o qué método complementario pedirías?
Indicar y justificar la elección de cada método complementario indicado.
2. Mencionar los diagnósticos diferenciales y diagnóstico presuntivo.
3. Proponer un esquema terapéutico médico.
4. Proponer tratamiento quirúrgico.
 - 4.1. Consideraciones anestésicas.
 - 4.2. Consideraciones de la anatomía quirúrgica.
 - 4.3. Técnica/s quirúrgica elegida/s.
 - 4.4. Cuidados posoperatorios.
5. Recomendaciones futuras a la propietaria.



Universidad Nacional de Río Cuarto

Presentación de casos en Clínica Quirúrgica de Pequeños Animales. Caso N°1 Código 6301. Facultad de Agronomía y Veterinaria. Universidad Nacional de Río Cuarto. Río Cuarto, Córdoba, Argentina. Mayo de 2020. Licencia Reconocimiento 4.0 Internacional de Creative Commons., visite <https://creativecommons.org/licenses/by/4.0/>.

